PT lai: PTNS và nội soi ĐT



PTNS khâu tăng cường thành ĐT trong cắt polyp lớn qua NS đại tràng



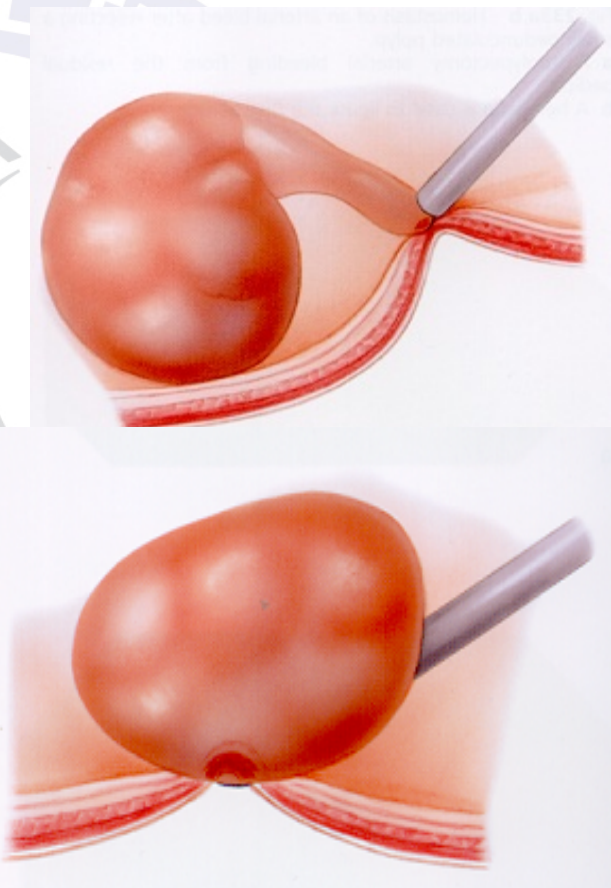

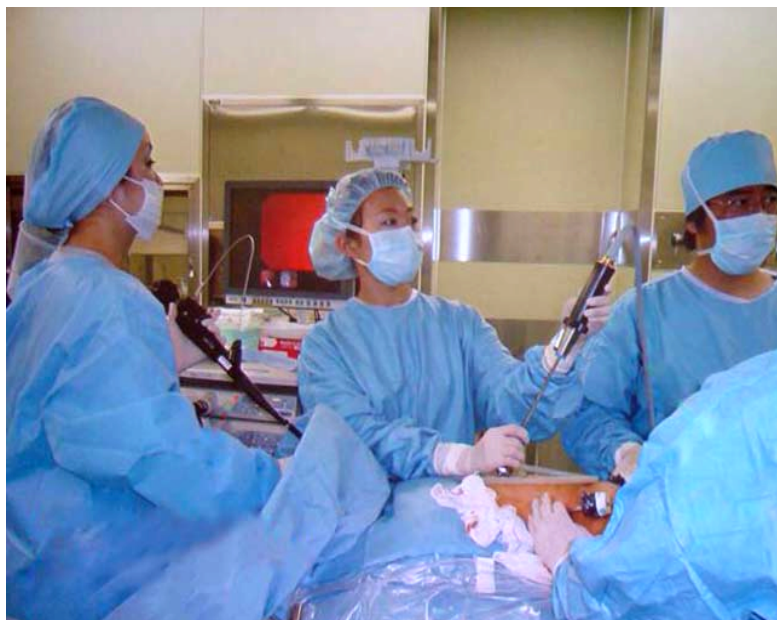

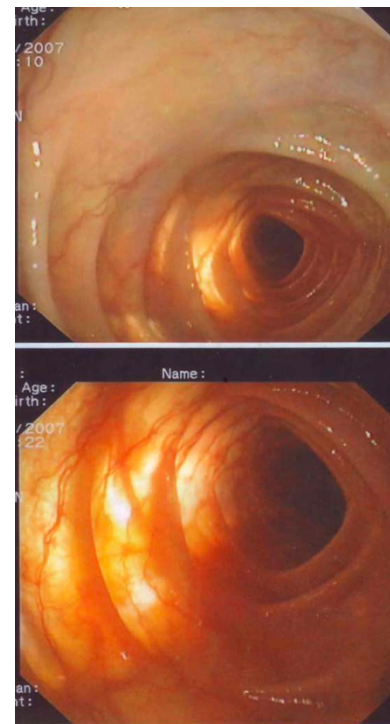

Tiến bộ trong ngoại khoa



Phẫu thuật nội soi

Xâm nhập tối thiểu, kỹ thuật phát triển

Điều trị qua nội soi mềm

Endolaparoscopic approach to MIS will be the future trend



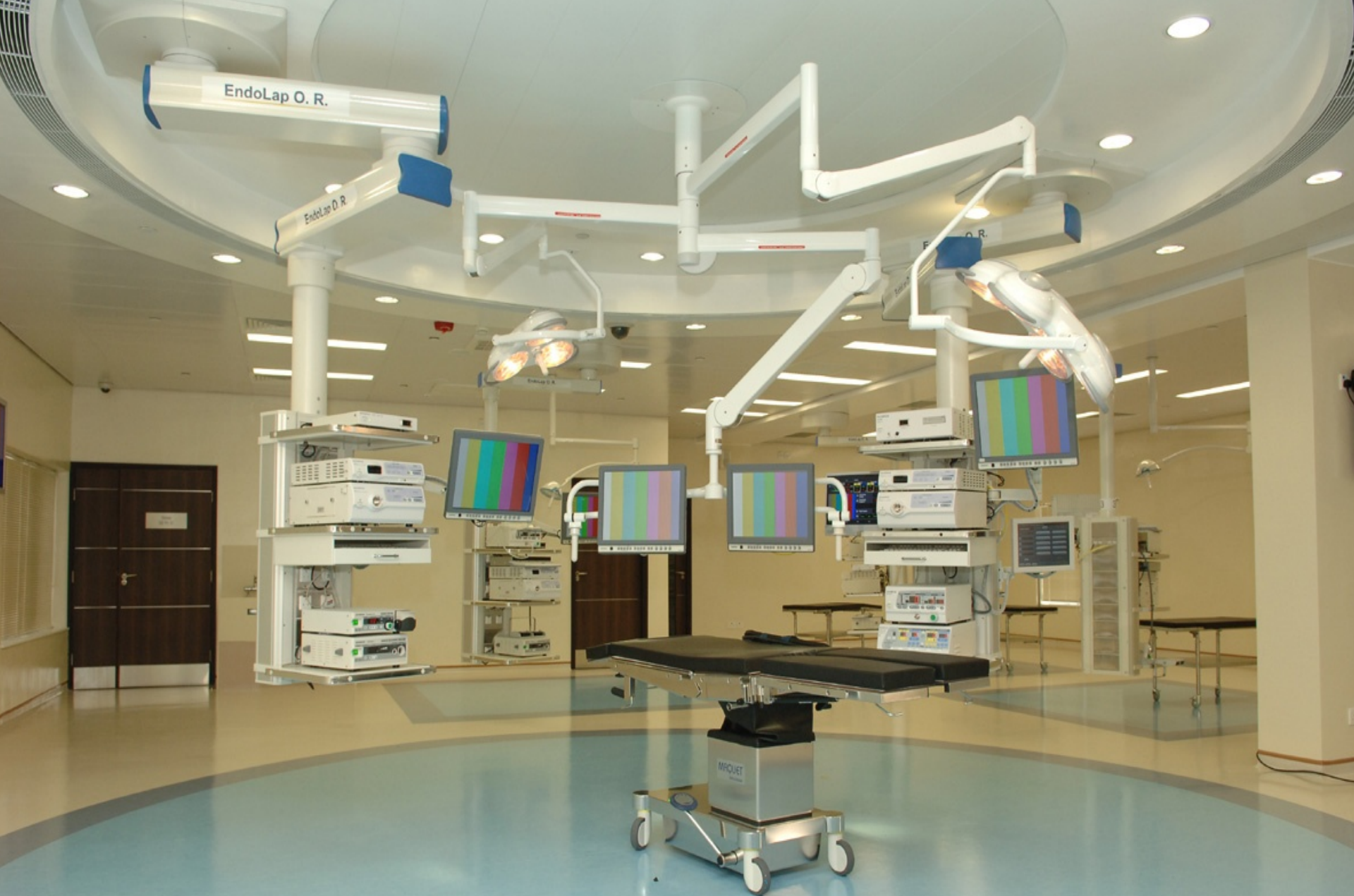

Endolap OR will be the future operating theatre of choice

Dụng cụ chuyên dụng



Phát triển của phẫu thuật



PT kinh điển
1 đường rạch lớn



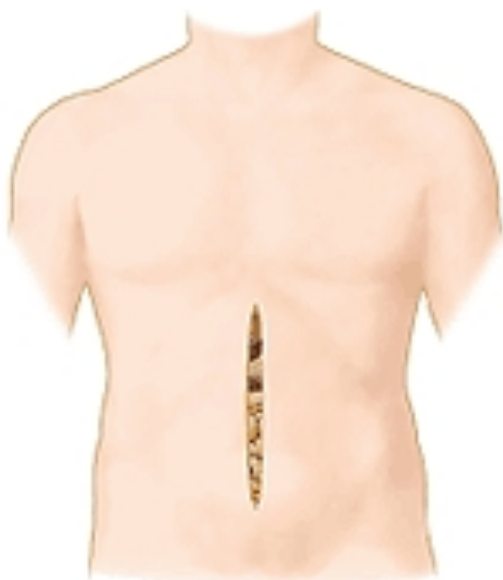

PT nội soi
3-5 đường rạch nhỏ

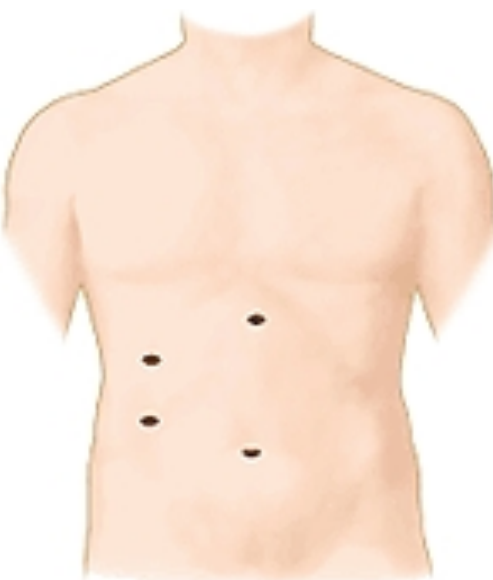

PT NOTES
HYBRID



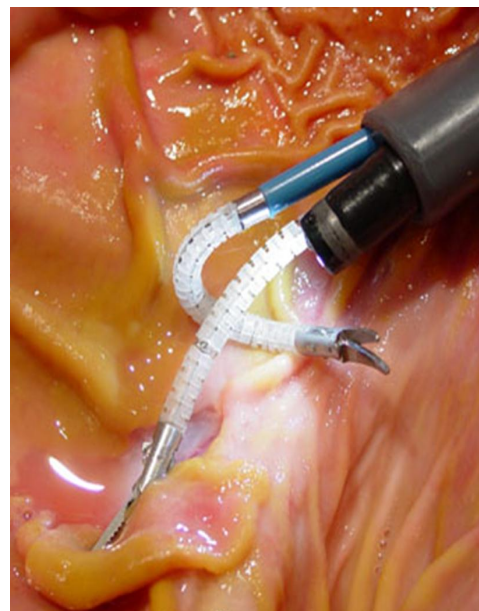

Reduction of invasiveness through progress in surgery.

PT qua lỗ tự nhiên



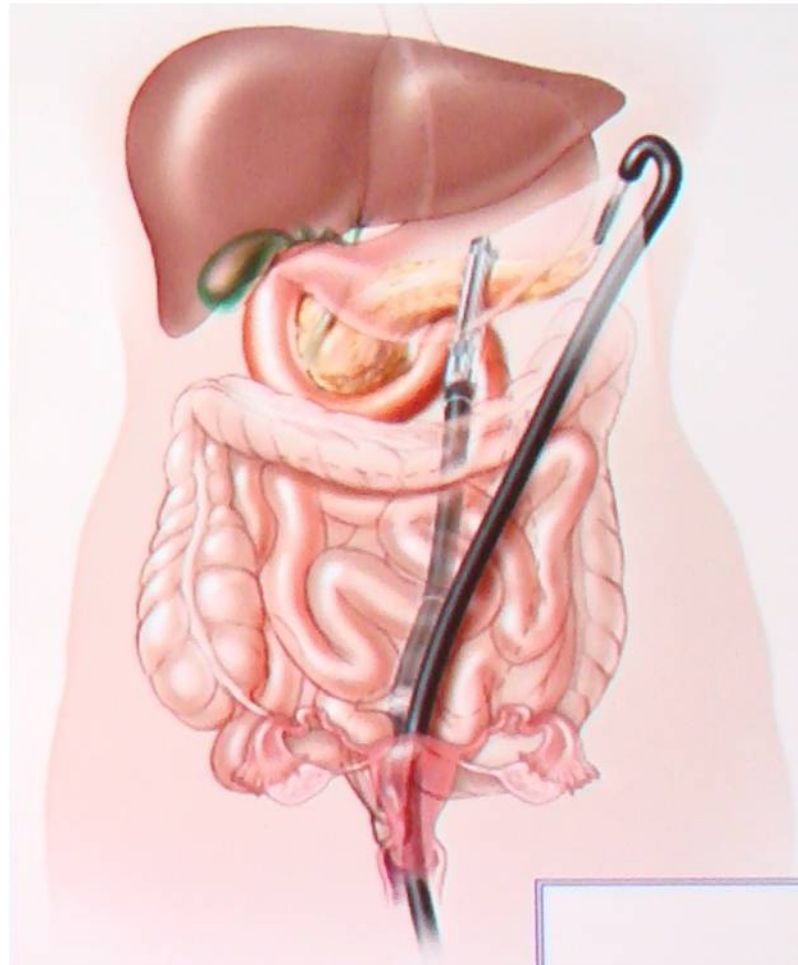

NOTES



Natural Orifice Transluminal Endoscopic Surgery

Đường vào

Hình ảnh

Dụng cụ

Bộ lộ phẫu trường

Khâu cột, nối máy

Khâu đóng đường vào

Nhiễm trùng



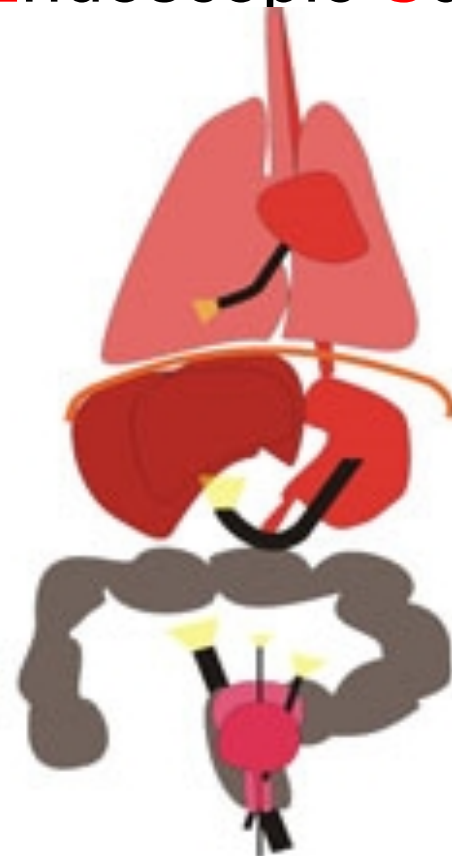

Qua lỗ tự nhiên



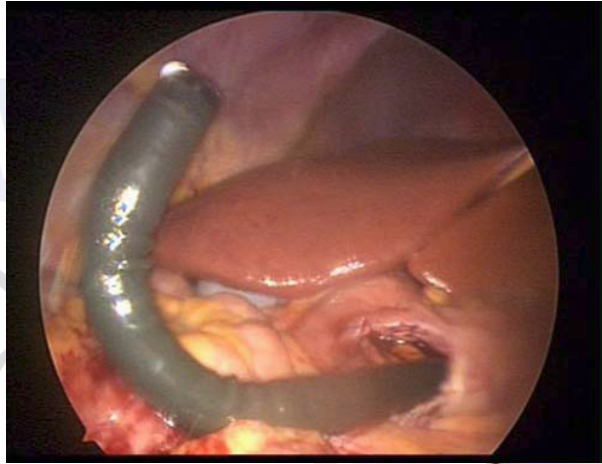

Qua dạ dày



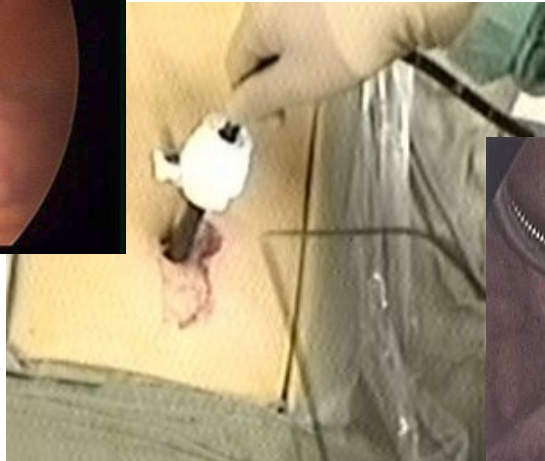

Qua rốn



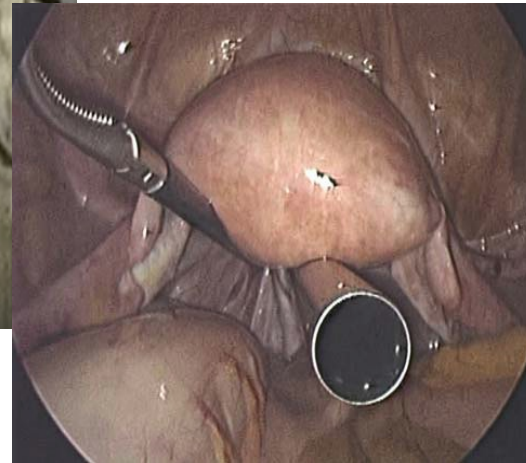

Qua âm đạo



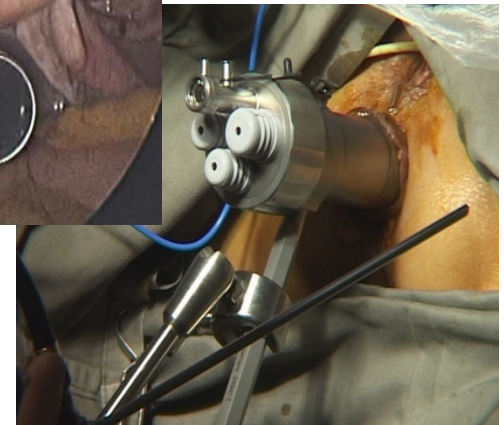

Qua ống hậu môn



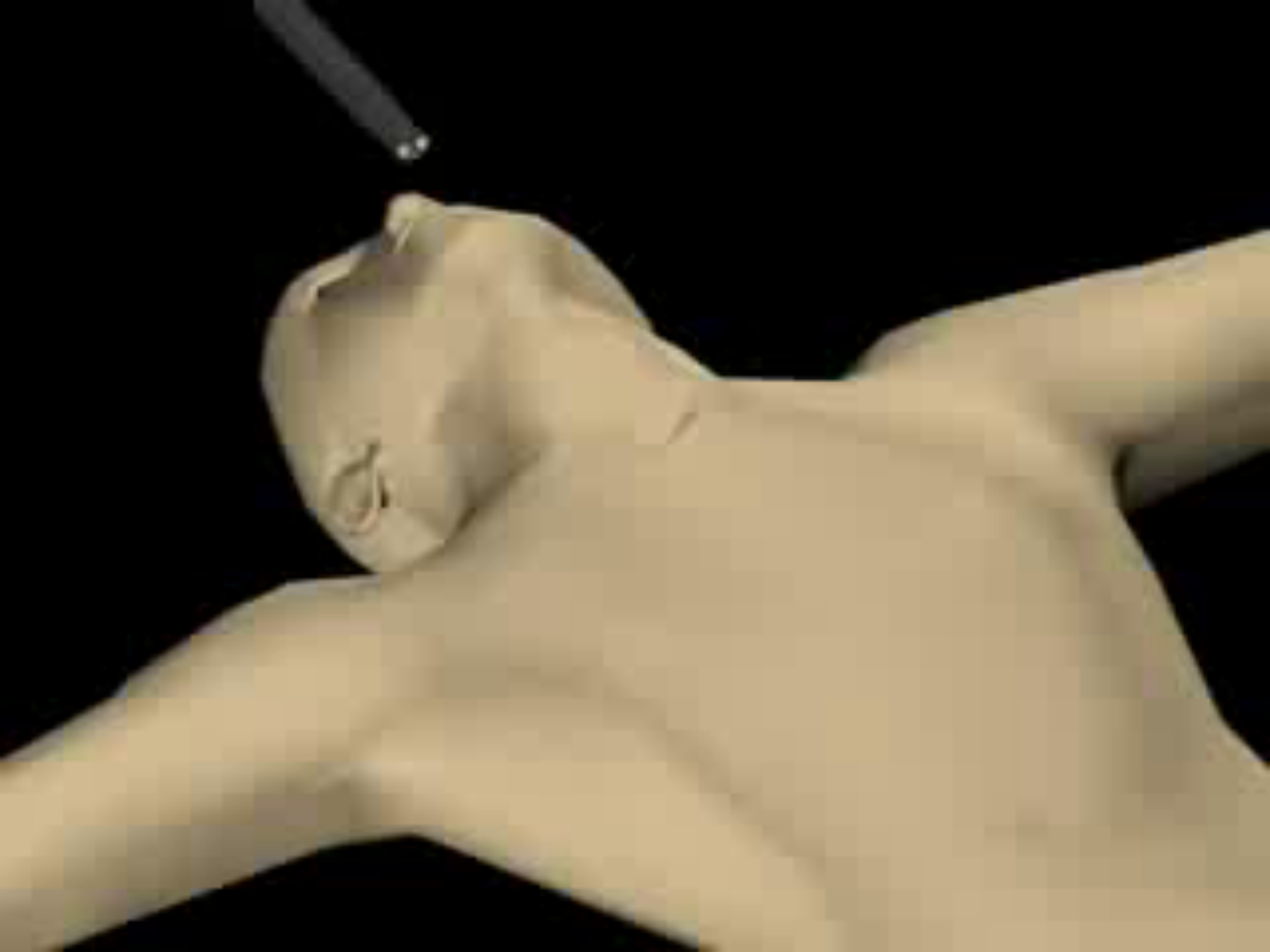

Cắt túi mật qua ngã âm đạo



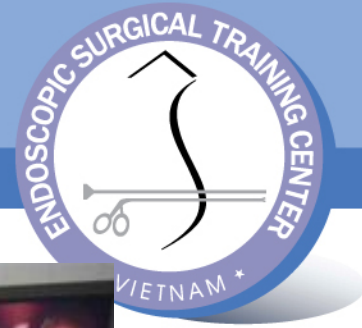

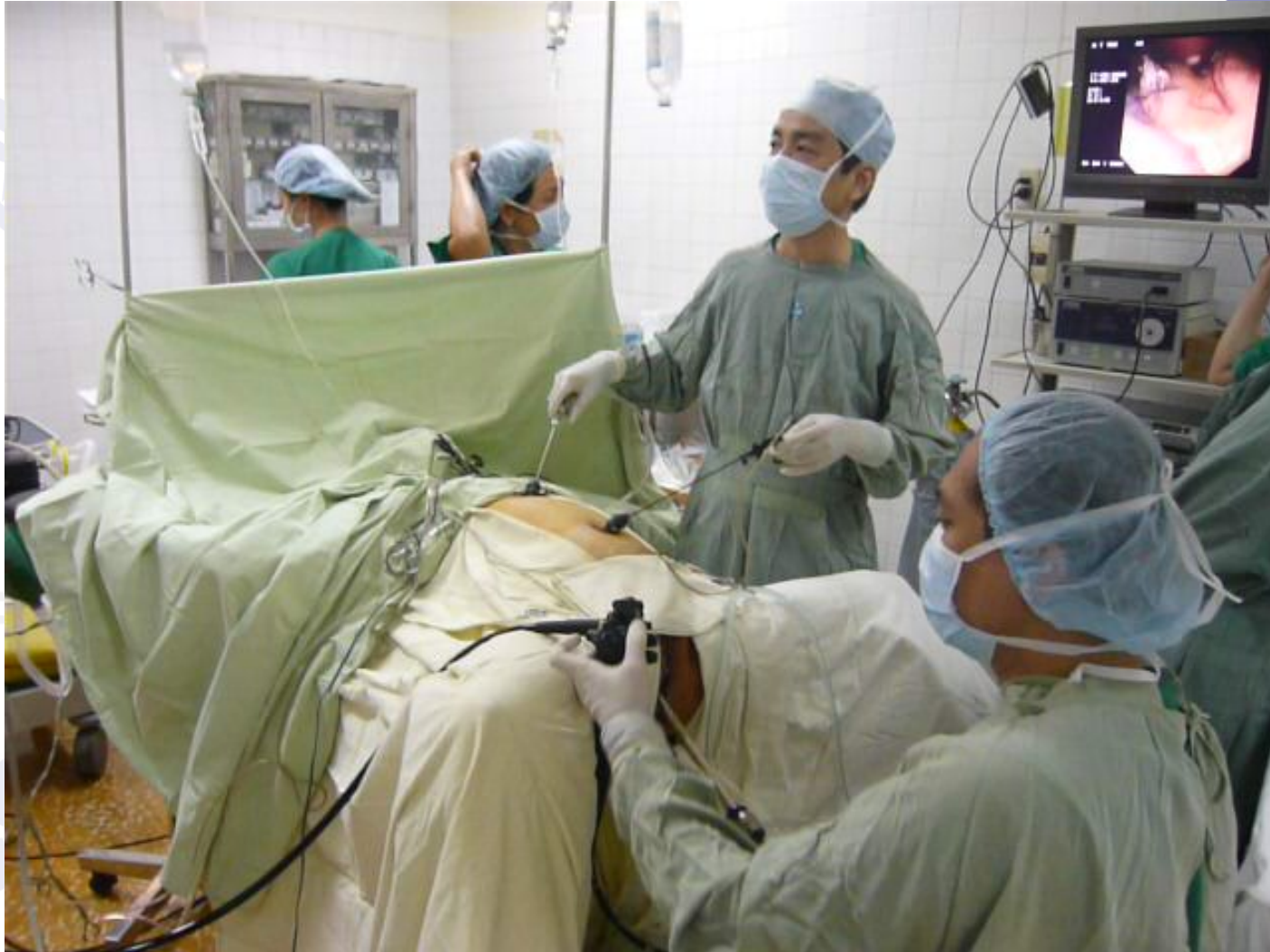

TRUNG TÂM HUẤN LUYỆN PHẪU THUẬT NỘI SOI ĐẠI HỌC Y DƯỢC TP HỒ CHÍ MINH

