

# NỘI SOI TAI

1

Tư liệu Huỳnh Khắc Cường  
Tư liệu Thiều Vĩ Tuấn  
Báo cáo Nhan Trùng Sơn

2

## I. TỔNG QUÁT

3

- ### TỔNG QUÁT.
- \* Ống tai
  - \* Màng nhĩ
  - \* Ống nội soi cứng
  - \* Ống nội soi mềm
  - \* Gây mê, gây tê không cần thiết
  - \* Bệnh sử
  - \* Một số định bệnh sau GPBL
- 4



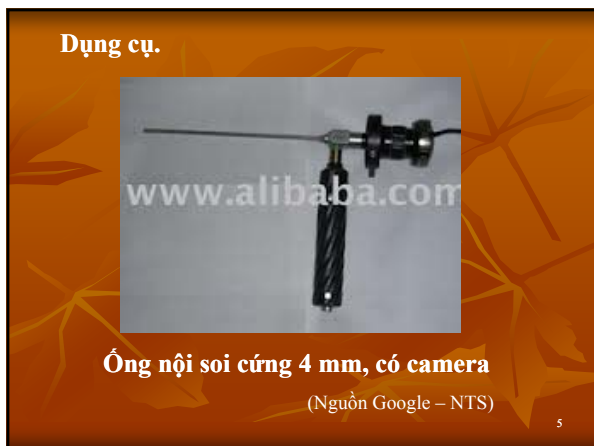

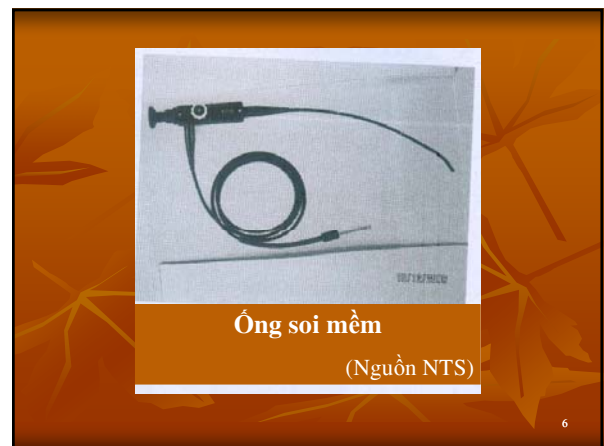

## II. ỚNG TAI NGOÀI

7

### ỚNG TAI NGOÀI.




Dị vật thường thấy trong ống ngoài

(Nguồn NTS)

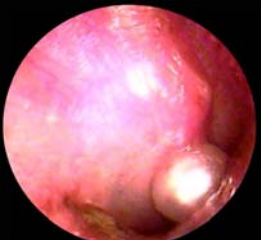
8

### ỚNG TAI NGOÀI – DỊ VẬT.



*Nội soi ống tai ngoài: dị vật, hạt sỏi (grave)*  
(nguồn internet, dịch VS-Tuấn)

Hạt sỏi



*Nội soi ống tai ngoài: dị vật, hạt trai (pearl)*  
(nguồn internet, dịch VS-Tuấn)

Hạt trai

(Nguồn TVT) 9

### ỚNG TAI NGOÀI – DỊ VẬT.



*Nội soi ống tai ngoài: dị vật, đầu que gòn (cotton-twig)*  
(nguồn internet, dịch VS-Tuấn)

Gòn



*Nội soi ống tai ngoài: dị vật, hạt xoàn (diamond)*  
(nguồn internet, dịch VS-Tuấn)

Pha lê

(Nguồn TVT) 10

### ỚNG TAI NGOÀI – DỊ VẬT.



*Nội soi ống tai ngoài: dị vật, bột kháng sinh (white powder)*  
(nguồn internet, dịch VS-Tuấn)

Bột kháng sinh



*"grommet"*  
*Nội soi ống tai ngoài: dị vật, cát biển (sand)*  
(nguồn internet, dịch VS-Tuấn)

Cát

(Nguồn TVT) 11

### ỚNG TAI NGOÀI – DỊ VẬT.



*Nội soi ống tai ngoài: dị vật sống, con nhện (spider)*  
(nguồn internet, dịch VS-Tuấn)

Nhện



*Nội soi ống tai ngoài: dị vật sống, con mọt sách (bookworm)*  
(nguồn internet, dịch VS-Tuấn)

Mọt sách

(Nguồn TVT) 12

ỐNG TAI NGOÀI – DỊ VẬT.



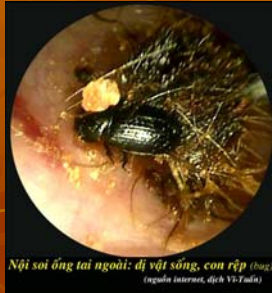

Nội soi ống tai ngoài: dị vật sống, con rệp (bug)  
(nguồn internet, dịch V-Tuấn)

Bọ cánh cứng

(Nguồn TVT)

13

ỐNG TAI NGOÀI – DỊ VẬT.



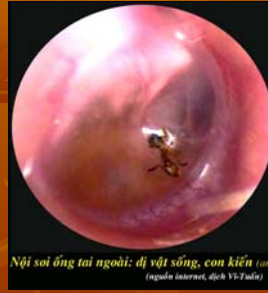

Nội soi ống tai ngoài: dị vật sống, con kiến (ant)  
(nguồn internet, dịch V-Tuấn)

C. kiến



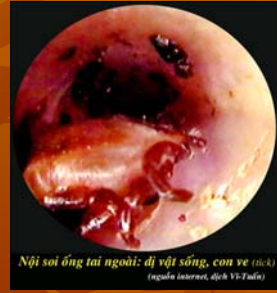

Nội soi ống tai ngoài: dị vật sống, con ve (tick)  
(nguồn internet, dịch V-Tuấn)

C. ve

(Nguồn TVT)

14

ỐNG TAI NGOÀI



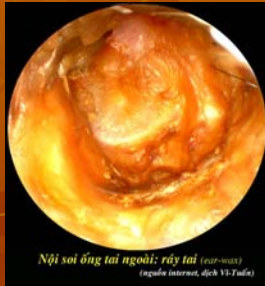

Nội soi ống tai ngoài: ráy tai (ear-wax)  
(nguồn internet, dịch V-Tuấn)

Ráy tai

(Nguồn TVT)

15

ỐNG TAI NGOÀI.

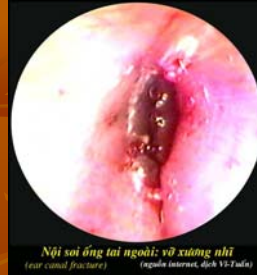

Nội soi ống tai ngoài: vỡ xương nhĩ  
(ear canal fracture) (nguồn internet, dịch V-Tuấn)

Vỡ xương nhĩ

(Nguồn TVT)

16



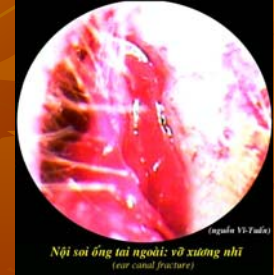

Nội soi ống tai ngoài: vỡ xương nhĩ  
(ear canal fracture) (nguồn V-Tuấn)

ỐNG TAI NGOÀI.



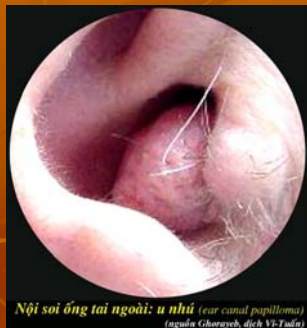

Nội soi ống tai ngoài: u nhú (ear canal papilloma)  
(nguồn Ghorayeb, dịch V-Tuấn)

U nhú

(Nguồn TVT)

17

ỐNG TAI NGOÀI.




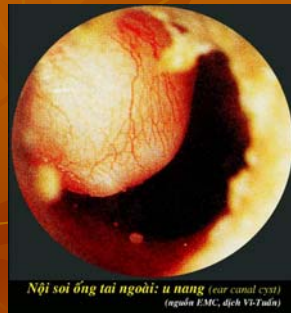

Nội soi ống tai ngoài: u nang (ear canal cyst)  
(nguồn EMC, dịch V-Tuấn)

U nang

(Nguồn TVT)

18

**ỔNG TAI NGOÀI**



Nội soi ống tai ngoài: u máu (hemangioma)  
(nguồn internet, dịch VS-Tuấn)

U máu

Nội soi ống tai ngoài: u xương (osteoma)  
(nguồn internet, dịch VS-Tuấn)

U xương

(Nguồn TVT) 19

**ỔNG TAI NGOÀI**



Nội soi ngoài: dị tật tai bẩm sinh  
(congenital malformation)  
(nguồn F.MC, dịch VS-Tuấn)

Hẹp ống tai bẩm sinh

(Nguồn TVT) 20

**ỔNG TAI NGOÀI.**



Nội soi ống tai ngoài: bñnh nũm tai (cerumen)  
(nguồn internet, dịch VS-Tuấn)

Nũm tai

Nội soi ống tai ngoài: bñnh nũm tai (cerumen)  
(nguồn internet, dịch VS-Tuấn)

(Nguồn TVT) 21

**ỔNG TAI NGOÀI**



Nội soi ống tai ngoài: nhọt mũi của tai  
(boil-furuncle)  
(nguồn Ghorezykh, dịch VS-Tuấn)

Nhọt ống tai

Nội soi ống tai ngoài: nhọt mũi của tai  
(boil-furuncle)  
(nguồn Ghorezykh, dịch VS-Tuấn)

(Nguồn TVT) 22

**ỔNG TAI NGOÀI.**



Nội soi ngoài: dị tật tai bẩm sinh  
(congenital malformation)  
(nguồn F.MC, dịch VS-Tuấn)

Dị tật tai

(Nguồn TVT) 23

**ỔNG TAI NGOÀI.**



Viêm tai ngoài nặng (otitis externa acuta)  
có hình tử địa và hẹp ống tai  
(nguồn Wikipedia, dịch VS-Tuấn)

Viêm tai ngoài ác tính (malignant external otitis)  
có hình tử địa ống tai  
(nguồn KATP, dịch VS-Tuấn)

Viêm tai ngoài ác tính

(Nguồn TVT) 24





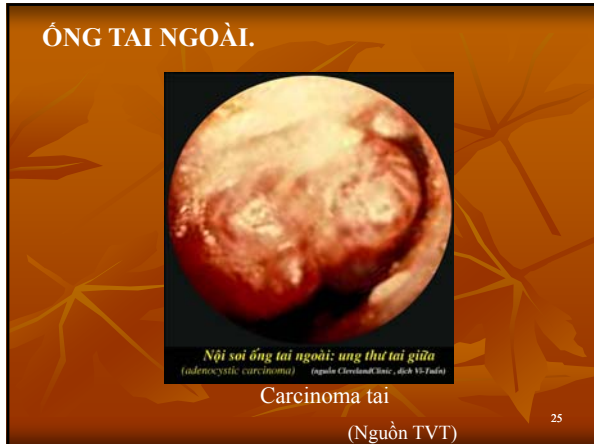

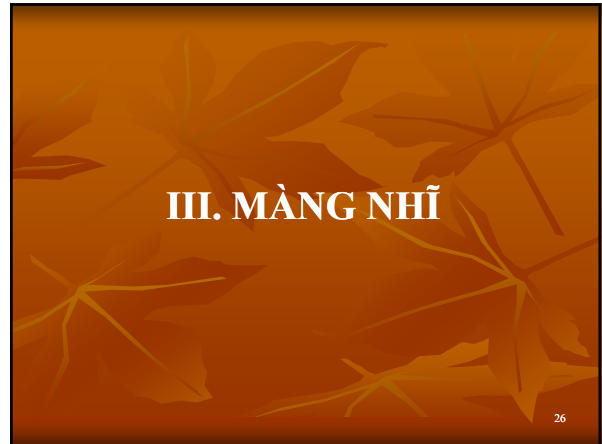

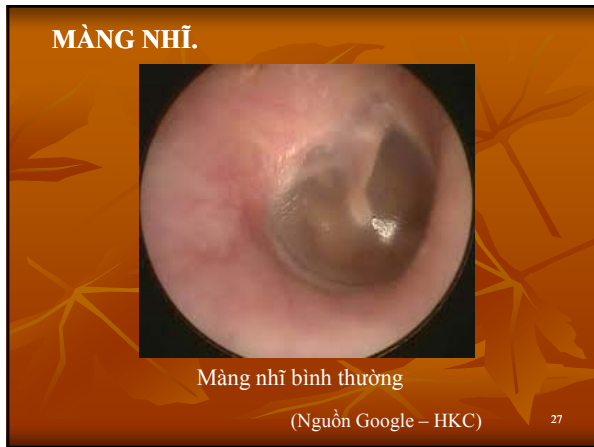

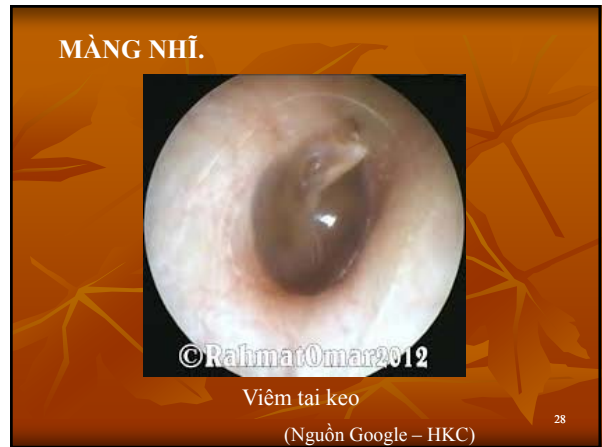

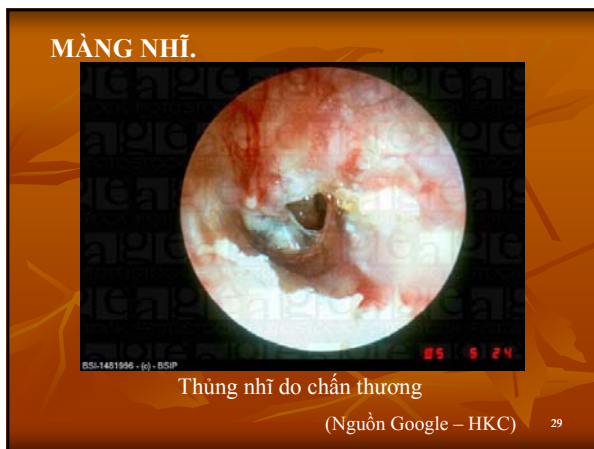

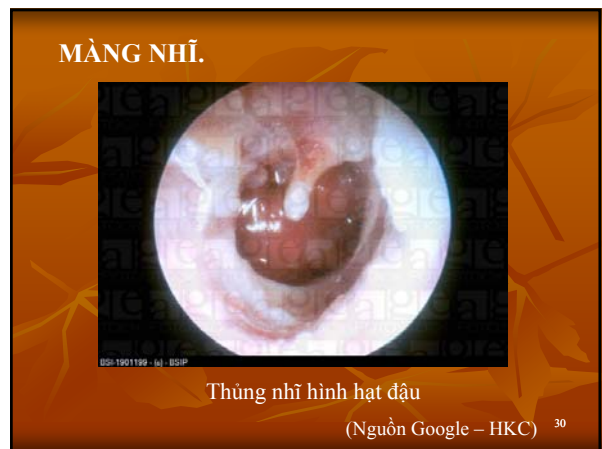

**MÀNG NHĨ.**



*sẹo thủng nhĩ cũ*  
*Nội soi màng nhĩ: sẹo thủng nhĩ cũ (scar)*  
*(nguồn wikipedia, dịch VJ-Tuấn)*

**Sẹo màng nhĩ đã lành**  
 (Nguồn TVT) 31

**MÀNG NHĨ.**



*(nguồn VJ-Tuấn)*  
*Nội soi màng nhĩ: đóng vôi màng nhĩ*  
*(myringosclerosis)*

**Đóng vôi màng nhĩ**  
 (Nguồn TVT) 32

**MÀNG NHĨ.**



*đám đóng vôi*  
*(chalky white mass)*  
*Nội soi màng nhĩ: đóng vôi màng nhĩ*  
*(tympanosclerosis)*  
*(nguồn internet, dịch VJ-Tuấn)*

**Đóng vôi màng nhĩ xơ cứng**  
 (Nguồn TVT) 33

**MÀNG NHĨ.**



*Nội soi màng nhĩ: co lõm (retracted)*  
*(nguồn internet, dịch VJ-Tuấn)*

**Màng nhĩ co lõm**  
 (Nguồn TVT) 34

**MÀNG NHĨ.**



*Nội soi màng nhĩ: túi co lõm phần tư sau-trên*  
*(posteriosuperior retraction pocket)*  
*(nguồn EMC, dịch VJ-Tuấn)*

**Túi co lõm 1/4 sau – trên**  
 (Nguồn TVT) 35

**MÀNG NHĨ.**



*Nội soi màng nhĩ: co lõm nửa trước*  
*(retracted otitis)*  
*(nguồn EMC, dịch VJ-Tuấn)*

**Màng nhĩ co lõm nửa trước**  
 (Nguồn TVT) 36









